

## Attendre plus longtemps ou changer de chirurgien?



Paul Taylor/Getty Images

La plupart des patients ne choisiraient pas de remplacer leur chirurgien par un autre dont la liste d'attente est plus courte, malgré les longs délais d'attente pour une chirurgie. C'est ce que révèle une enquête par questionnaire menée auprès de 1200 patients en attente d'une arthroplastie de la hanche ou du genou en Saskatchewan. **Voir Recherche, page 327**

## Inhibiteurs de la pompe à protons

Une importante étude d'observation fondée sur des données de réclamations administratives révèle que l'utilisation des inhibiteurs de la pompe à protons pendant 7 ans ou plus est associée à un risque accru de fractures ostéoporotiques. Les auteurs ont également constaté un lien entre les fractures de la hanche et une exposition pendant au moins 5 ans à ces médicaments. **Voir Recherche, page 319**

Dans un commentaire relié, Richards et Goltzman déclarent qu'au moment de peser les risques et les avantages des inhibiteurs de la pompe à protons, les médecins et les patients devraient tenir compte des preuves qui s'accumulent et qui suggèrent que ces médicaments augmentent le risque de fractures. **Voir Commentaire, page 306**

## Anémie des maladies chroniques

Zarychanski et Houston avancent un argument solide selon lequel l'anémie des maladies chroniques ne serait pas une conséquence indésirable de la maladie systémique, mais plutôt une réaction bénéfique et adaptative à l'affection sous-jacente. **Voir Analyse, page 333**

## Carcinomatose lymphangitique pulmonaire

Une femme de 31 ans présentait un essoufflement et une toux non productive, dont elle souffrait de façon intermittente depuis 1 mois. Le diagnostic initial a été une bronchopneumopathie chronique obstructive, mais il a été déterminé par la suite qu'elle était atteinte de carcinomatose lymphangitique pulmonaire et d'un cancer du côlon. **Voir Dans la pratique, page 338**



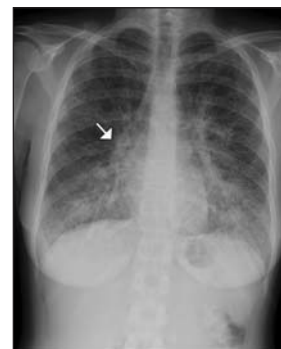

Radiographie thoracique d'une femme de 31 ans montrant un épaississement interstitiel et septal diffus des 2 poumons.

## Dermite de contact allergique

Une photo d'une éruption vésico-bulleuse prurigineuse au cou causée par un pendentif en ébène chez une femme de 37 ans est en vedette. **Voir Dans la pratique, page 341**

## Réflexes au ralenti

Un vidéo démontre la relaxation à retardement du réflexe tendineux du biceps chez un patient souffrant d'hypothyroïdie. **Voir Images cliniques, page 387**

## Poursuites pour faute professionnelle

Les poursuites pour faute professionnelle peuvent être une des pires expériences de la carrière d'un médecin. Y a-t-il une meilleure façon de dédommager les patients qui souffrent de préjudices? D'autres pays ont trouvé différentes réponses. **Voir Actualités, page 309**

## Animaux dans les hôpitaux

Certains animaux peuvent être amenés lors de la visite de patients dans les hôpitaux, mais de nouvelles lignes directrices exposent en détail les conditions et restrictions qui s'appliquent. **Voir Actualités, page 317**



suenack / iStockphoto.com